

LEVIGARO

216 / 08.14

L'actualité médicale vue par votre laboratoire
Dr méd. Edouard H. Viollier, FMH Médecine interne
Dominic Viollier, lic. oec. HSG

Mélanome malin

Augmentation dramatique en Suisse

Epidémiologie 1'800 nouveaux cas de mélanome malin sont diagnostiqués chaque année en Suisse, 270 patients en meurent.

Facteurs de risque

- Nombre de grains de beauté (> 50)
- Peau claire, particulièrement le phototype I
- Coups de soleil durant l'enfance et l'adolescence
- Anamnèse personnelle ou familiale de mélanome
- Immunosuppression

Dépistage L'examen régulier de la peau permet de dépister les lésions à un stade précoce encore accessible à un traitement curatif.

**Pas d'excision
cutanée
sans histologie**

Règle ABCDE, signes d'alerte

- Asymétrie
- Bords : irréguliers
- Couleur : présence de plusieurs couleurs
- Diamètre > 6 mm
- Evolution dans le temps

Investigations Clinique Examen visuel au dermatoscope
Recherche d'adénopathies

Biopsie Biopsie excisionnelle, si possible avec une marge de sécurité minimale. Les biopsies à l'emporte-pièce souffrent d'un manque de représentativité (→ faux négatifs) et sont donc à éviter.

Histologie La biopsie excisionnelle est analysée dans sa totalité, histologiquement et par immunohistochimie. En cas de mélanome malin, un sous-typage histologique selon la classification OMS et un stade TNM sont réalisés. En complément, la mise en évidence de mutations spécifiques comme BRAF, NRAS et KIT sert de base pour un traitement optimisé et spécifique.

Matériel Biopsie excisionnelle dans du formaldéhyde à 4 %, pH 7.4

Prix Tarmed et liste fédérale des analyses



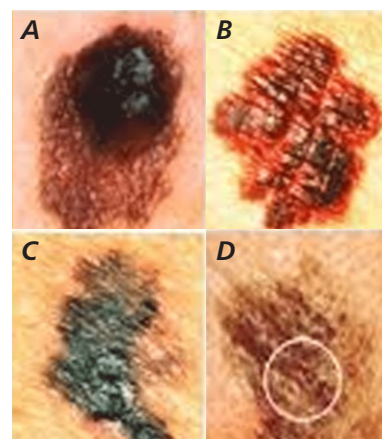

Critères **ABCD** :
Asymétrie, **B**ords, **C**ouleur, **D**iamètre

Information Littérature sur demande

Dr méd. Robert Lemoine, FMH Pathologie, Viollier Weintraub SA
Dr méd. Didier Sarazin, FMH Pathologie, Cytopathologie, Viollier Weintraub SA
Dr méd. Elizabeth Tschanz, FMH Pathologie, Dermatopathologie, Viollier Weintraub SA
Dr méd. Dominique Weintraub, FMH Pathologie, Cytopathologie, Responsable Viollier Weintraub SA
Dr méd. Oliver Gugerli, FMH, Dermatopathologie
Dr méd. Régine Ketterer, FMH, Dermatopathologie
Dr méd. Maxime Vernez, FMH, Dermatopathologie
Dr méd. Brigitte Vion-Gauthey, FMH, Dermatopathologie
Dr méd. Sonja Vollenweider Roten, FMH, Dermatopathologie
Dr méd. Heiner Adams, FMH Pathologie
Dr méd. Dr phil. II Bernd Sasse, FMH Pathologie
PD Dr méd. Andreas Zettl, FMH Pathologie, Responsable Pathologie

Rédaction Dr méd. Dieter Burki, FAMH Médecine de laboratoire, responsable du département Production Ouest
contact@viollier.ch | www.viollier.ch