

Melanoma maligno

Aumento drammatico in Svizzera

Epidemiologia

Ogni anno in Svizzera vengono diagnosticati 1'800 nuovi casi melanoma maligno, 270 pazienti perdono la vita.

Fattori di rischio

- Numero di nei (> 50)
- Pelle chiara, in particolare per il fototipo I
- Colpo di sole nell'infanzia e gioventù
- Anamnesi personale o familiare di melanoma
- Immunosoppressione

Riconoscimento precoce

L'esame regolare della pelle permette di depistare le neoplasie pigmentate cutanee in uno stadio precoce ancora accessibile ad un trattamento curativo.

**Nessuna
escissione cutanea
senza istologia**

Regola ABCDE, segni d'allarme

- **A**simmetria
- **B**ordi: irregolari
- **C**olore: più di un colore
- **D**iametro > 6 mm
- **E**voluzione nel tempo

Indagini

Clinica Valutazione visiva con il dermatoscopio
Ricerca di linfonodi ingrossati

Biopsia Biopsia escissionale, possibilmente con un margine di sicurezza sufficiente a garantire un'escissione totale. Le biopsie punch soffrono di scarsa rappresentatività (→ falsi negativi) ed andrebbero pertanto evitate.

Istologia

La biopsia escissionale viene integralmente elaborata, esaminata istologicamente e immunohistochimicamente. In caso di melanoma maligno si procede ad una sottotipizzazione istologica secondo la classificazione dell'OMS ed una stadiazione TNM. A complemento, la messa in evidenza di mutazioni specifiche come BRAF, NRAS e KIT offrono una base per una terapia ottimizzata e specifica.

Materiale

Biopsia escissionale in formaldeide al 4%, pH 7.4

Prezzo

Secondo Tarmed ed Elenco Federale delle Analisi



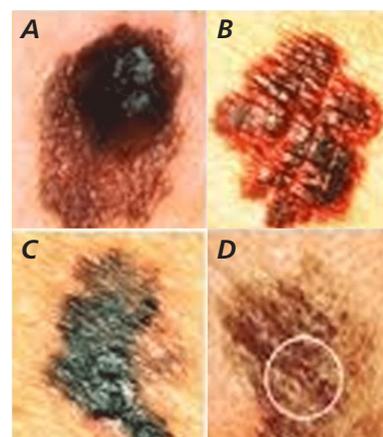

Criteria **ABCD**
Asimmetria, **B**ordi,
Colore, **D**iametro

Informazioni Letteratura su richiesta

Dr. med. Heiner Adams, FMH in patologia

Dr. med. Dr. phil. II Bernd Sasse, FMH in patologia

PD Dr. med. Andreas Zettl, FMH in patologia, Responsabile Patologia

Dr. med. Robert Lemoine, FMH in patologia, Viollier Weintraub SA

Dr. med. Didier Sarazin, FMH in patologia, citopatologia, Viollier Weintraub SA

Dr. med. Elizabeth Tschanz, FMH in patologia, dermatopatologia, Viollier Weintraub SA

Dr. med. Dominique Weintraub, FMH in patologia, citopatologia, Responsabile Viollier Weintraub SA

Dr. med. Oliver Gugerli, FMH, dermatopatologia

Dr. med. Régine Ketterer, FMH, dermatopatologia

Dr. med. Maxime Vernez, FMH, dermatopatologia

Dr. med. Brigitte Vion-Gauthey, FMH, dermatopatologia

Dr. med. Sonja Vollenweider Roten, FMH, dermatopatologia

Redazione Dr. med. Dieter Burki, FAMH medicina di laboratorio, Responsabile del settore Produzione Ovest
contact@viollier.ch | www.viollier.ch